



سالنامه الکترونیکی مرکز تحقیقات دندانپزشکی



تلفن: ۱۵-۸۸۲۹۵۰۱-۵۱۱ + داخلی: ۲۸۰

no: ۲

پست الکترونیکی: mcdr@mums.ac.ir

وب سایت مرکز تحقیقات: mums.ac.ir/mcdr

مرکز تحقیقات دندانپزشکی

آنچه در این شماره می‌خوانید:

صفحه

عنوان

- ۳..... سخن ریاست مرکز تحقیقات دندانپزشکی
- ۴..... معرفی اعضای مرکز تحقیقات دندانپزشکی
- ۶..... Affiliation
- ۷..... نگاه کلی بر مقالات مرکز تحقیقات دندانپزشکی
- ۸..... گزارش موردی از درمان
- ۱۱..... برخی عناوین طرح های مرکز تحقیقات دندانپزشکی
- ۱۴..... برخی افتخارات مرکز تحقیقات دندانپزشکی
- ۱۵..... سخن آخر



منتظر نظرات ارزشمند شما اساتید ارجمند و

دانشجو یان گرامی هستیم.

“مرکز تحقیقات دندانپزشکی”

پیش



نشریه الکترونیکی مرکز تحقیقات دندانپزشکی

دانشکده دندانپزشکی مشهد

صاحب امتیاز:

مرکز تحقیقات دندانپزشکی

ریاست مرکز تحقیقات دندانپزشکی: خانم دکتر مریم بیدار

مسئول علمی سایت مرکز تحقیقات: آقای دکتر علی باقرپور

کارشناس پژوهشی مرکز تحقیقات: خانم الهه نوری

پست الکترونیکی: mcdrr@mums.ac.ir

وب سایت مرکز تحقیقات: mums.ac.ir/mcdrr

نشانی: مشهد، ابتدای بلوار وکیل آباد، مقابل پارک ملت، دانشکده

دندانپزشکی، مرکز تحقیقات دندانپزشکی

تلفن: ۰۵۱۱-۸۸۲۹۵۰۱-۱۵ داخلی: ۲۸۰

کدپستی: ۹۱۷۳۵ صندوق پستی: ۹۸۴

طراحی و صفحه آرایی: خانم الهه نوری

بسمه تعالی



سخن ریاست مرکز تحقیقات دندانپزشکی
دکتر مریم بیدار

همه تحقیقات، مطالعات و دعا برای آن است که خداوند رازهای جاودان‌اش را بر ما آشکار کند و زمانی پُرده از آنها بر می‌افکند که انسان مشتاقانه در جستجوی آنها باشد.

مرکز تحقیقات دندانپزشکی پس از کسب مصوبه اصولی از سوی معاونت تحقیقات و فناوری در سال ۱۳۸۴، موفق به کسب رتبه اول در میان مراکز تحقیقاتی مصوب دانشگاه علوم پزشکی مشهد در سال ۱۳۸۵ شد. همچنین در سال ۱۳۸۶، موفق به کسب مقام دوم در بین مراکز تحقیقات فاقد بودجه مستقل در کشور شد.

این مرکز همچنین نائل به کسب بالاترین امتیاز در بین مراکز تحقیقات کشور در سال ۱۳۸۷ گردیده است. در حال حاضر که حدود هشت سال از تاسیس این مرکز می‌گذرد، ۵۰ نفر عضو هیات علمی این مرکز می‌باشند. برخی از مهمترین افتخاراتی که اعضای هیات علمی این مرکز اخیراً موفق به کسب آن شده عبارتند از:

- کسب عنوان پژوهشگر برتر دانشگاه علوم پزشکی در سال ۱۳۹۱
- افزایش سهمیه پذیرش دانشجوی دکترای تخصصی
- کسب چندین رتبه برتر در جشنواره شهید هدایت در سال ۱۳۹۲
- افزایش چشمگیر امتیاز مرکز تحقیقات در سال ۱۳۹۱ نسبت به سال قبل

مسلماً کسب هیچ یک از این افتخارات جز به همت والای کلیه اعضای هیات علمی فعال مرکز تحقیقات دندانپزشکی و تلاش بی‌شائبه آنها در راه ارتقای مرکز، ممکن نبود. این مرکز ضمن قدردانی و سپاس از تلاش کلیه اعضای محترم هیات علمی، دستگیری تمامی کسانی که قصد پشتیبانی و کمک در جهت اعتلای مرکز دارند، را به گرمی می‌فشارد. خبرنامه حاضر، به منظور افزایش آگاهی و اطلاع شما عزیزان از برخی دستاوردهای مرکز تحقیقات دندانپزشکی طراحی شده است. پیشاپیش از بذل توجه شما سپاسگزاریم و از پیشنهادات ارزنده شما در این زمینه استقبال می‌کنیم.

و من الله التوفیق

هیات موسس مرکز تحقیقات دندانپزشکی:

مریم بیدار، جمیله قدوسی، حسن ضرابی، فاطمه ملک نژاد، مرجانه قوام نصیری



اعضای شورای عالی مرکز تحقیقات دندانپزشکی:

علی رضا بروزی نیت، مجید عشق پور، محمد رضا نخعی، علیرضا صراف شیرازی، آرزو جهانبین، جهانشاه صالحی نژاد، امیر معین تقوی، ماهرخ ایمانی مقدم، حمید رضا عرب، حمید جعفرزاده، مهرداد رادور، مجید اکبری، سیاوش موشخیان، فرزانه احراری، علی باقرپور، عبدالله هروی، آرمیتا روحانی، مصطفی معظمی، فرزین هروی



چارت سازمانی مرکز تحقیقات دندانپزشکی:

مصطفی معظمی: مسئول کمیته تحقیقات کاربری
آرمیتا روحانی: رابط مرکز با کمیته تحقیقات دانشجویی
عبدالله هروی: نماینده معاونت بهداشتی دانشگاه
علی باقرپور: مسول وب سایت فارسی و انگلیسی
فرزانه احراری: معاونت پژوهشی
سیاوش موشخیان: معاونت اجرایی



هیئت علمی مرکز تحقیقات دندانپزشکی:

اعظم السادات مدنی، مصطفی شهابی، آتسا پاک فطرت، رضا زارع محمود آبادی، مینا زارعی، نوشین محتشم، بهجت الملوک عجمی، سید فرزین هروی، هیلا حاجی زاده، زهره دلیر ثانی، مریم قره چاهی، شادی ثقفی خادم، نجمه انبیایی، معصومه ابراهیمی، مجید رضا مختاری، تورج واعظی، ایمان پریسای، براتعلی رمضان زاده، علی فروزانفر، رسول صاحب علم، نرگس قاضی، روزبه راشد



هیئت علمی پژوهشی و آموزشی مرکز تحقیقات دندانپزشکی:

مریم فرقانی راد، سعیده خواجه احمدی، ندا نقوی، محبوبه دهقانی، ندا اسلامی

کارشناس پژوهشی و همکار سایت فارسی و انگلیسی مرکز تحقیقات دندانپزشکی:

الهه نوری



نحوه نگارش affiliation

خواهشمند است در مقالات و سخنرانی های خود، آدرس مرکز تحقیقات دندانپزشکی را به عنوان affiliation اول یا دوم به نحو زیر ذکر نمایید:

فارسی :

نام نویسنده ، مرتبه علمی و تخصص، مرکز تحقیقات ... ، دانشکده دندانپزشکی، دانشگاه علوم پزشکی مشهد، مشهد، ایران
مثال: بیدار مریم، استاد اندودنتیکس، مرکز تحقیقات دندانپزشکی، دانشکده دندانپزشکی، دانشگاه علوم پزشکی مشهد، مشهد، ایران

انگلیسی:

Author's name, grade & specialty, Dental Research Center, School of Dentistry, Mashhad University of Medical Sciences, Mashhad, Iran.

Bidar M. Professor of Endodontics, Dental Research Center, School of Dentistry, Mashhad University of Medical Sciences, Mashhad, Iran

قابل ذکر است به مقالاتی که نام گروه (Department) قبل از نام مرکز تحقیقات ذکر شده باشد، در ارزیابی مراکز تحقیقاتی هیچ امتیازی تعلق نمی گیرد.

لطفا جهت بالا بردن امتیاز مقاله در رتبه بندی دانشگاه و مراکز تحقیقاتی در قسمت تقدیر (Acknowledgement) از عبارات زیر استفاده نمائید:

نتایج ارائه شده در این مطالعه از پایان نامه دانشجویی / تخصصی (با شماره ...) به دست آمده است.

The Results Presented in this Study have been taken from a Student / Postgraduate thesis (no)



گزارش کلی از وضعیت مقالات مرکز تحقیقات دندانپزشکی در سال ۹۱

نوع ایندکس	داخلی یا خارجی	
ایندکس شده نوع ۱ ISI	داخلی	۳
	خارجی	۱۱
ایندکس شده نوع ۲ Pubmed, Index, Medicus, Medline)	داخلی	۳
	خارجی	۵
ایندکس شده نوع ۳ Scopus, ISC, Embase,) Abstract, Biological Abstract)	داخلی	۱۱
	خارجی	۲
ایندکس شده نوع ۴ (سایر سایتهای تخصصی)	داخلی	۱
	خارجی	۰
ایندکس نشده	داخلی	۱۰
	خارجی	۳
		۴۹

گزارش موردی از درمان یک مورد فیستول خارج دهانی

عفونتهای دهانی عمدتاً منشأ دندانی داشته و بیشتر از اینکه پریودنتال باشند منشأ اندو دارند. عفونتهای دندانی می توانند از وضعیتهای مزمن که بیمار آن را جدی نمیگیرد تا عفونتهای پیچیده و تهدید کننده حیات بیمار که نیاز به دخالت های فوری دارد متفاوت باشند. تظاهرات عفونتهای دهانی بستگی به محل خروج چرک دارد. خروج چرک معمولاً از کم مقاومت ترین مسیر صورت می گیرد و اینکه کدام یک از فضاهای صورتی درگیر شوند به ارتباط انتهایی ریشه دندان عامل با ساختارهای آناتومیک وابسته است. برای مثال در صورتی که دندان عفونی کانین فک بالا باشد و انتهایی ریشه آن در بالای محل اتصال عضله بالابرنده گوشه دهان قرار گرفته باشد، عفونت فضای کانین را درگیر خواهد کرد، که می تواند منجر به بسته شدن چشم بیمار و صاف شدن چین نازولبلیال گردد. ادامه عفونت و عدم درمان قطعی می تواند موجب گسترش عفونت فضای اطراف چشم و حتی ترومبوز سینوس کاورنوس شود و از طرفی مزمن شدن عفونت با خروج چرک از گوشه چشم بیمار یا مجرای پوستی (sinus tract) بر روی گونه می تواند مسیری دیگر در روند عفونت باشد. تشخیص عامل بیماری مهمترین مرحله در روند درمان هر نوع بیماری است. عفونتهای دندانی نیز از این قاعده مستثنی نیستند و عامل دندانی معمولاً دندانی پوسیده یا ضربه خورده است که بافت پالپی آن دچار عفونت شده و درمان اصلی هر عفونت نیز رفع عامل عفونی است که با کشیدن دندان عامل یا درمان ریشه یا جراحی ریشه صورت می گیرد. در مورد عفونت حاد نظیر سلولیت فضاهای صورتی طرح درمان انسپژن و درناژ، دارو درمانی و درمان قطعی عامل اولیه وضعیت عفونی خواهد بود. در این مورد حاد، بیمار دچار علائمی نظیر تعریق، تب، بی حالی، درد و تورم می باشد. در بعضی موارد مزمن مجرای خروج چرک (sinus tract) بر روی پوست صورت بیمار ایجاد می شود.

در مواردی که sinus tract چه به صورت خارج دهانی و چه به صورت داخل دهانی ایجاد شده است ممکن است دهانه اپی تلایلیزه شده و سینوس ترکت به صورت یک ضایعه ی اگزوفتیک دیده شود. وقتی این بافت اگزوفتیک در سطح پوست ظاهر می شود بویژه در مواردی که عامل پوسیدگی نیست بیمار از اهمیت مشکل دندانی خود بی اطلاع است. این مساله به ویژه در دندانهایی که در اثر ترومای دندانی در گذشته نکروز گردیده اند به چشم می خورد. در این موارد مراجعه بیمار پیش از آنکه برای رفع عامل دندانی باشد برای رفع مشکل پوستی خواهد بود. مورد گزارش شده فعلی نیز یکی از همین موارد است.

سابقه پزشکی بیمار: بیمار، مورد خاصی از لحاظ سلامت عمومی ندارد. وی در طول سال گذشته به سه پزشک متفاوت مراجعه نموده است. که دو پزشک اول پزشک عمومی و پزشک آخر متخصص پوست بوده اند. شکایت بیمار از جوش بزرگی در ناحیه قدام چانه میباشد که گاهی ترشح چرک نیز دارد و خود بیمار آن را تخلیه می کند. دو پزشک اول درمانهای سطحی پوستی و تجویز آنتی بیوتیک خوراکی را در دستور کار قرار داده اند. برای مدتی جوش ایجاد شده کوچک شده اما با قطع آنتی بیوتیکها دوباره به سائز قبلی خود رسیده است. بیمار که از دو درمان ابتدائی نتیجه مطلوب نگرفته است به متخصص پوست مراجعه نموده است و توسط ایشان برای معاینات دهانی و دندانی ارجاع گردیده است.



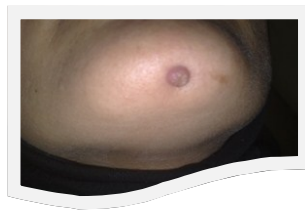

نمای کلینیکی ضایعه پوستی
تصویر شماره (۱)

علائم Objective:

بعد از معاینات کلینیکی مشخص گردید که بیمار به شدت Deep bite می باشد و در ناحیه دندانهای قدام مندیبل دچار ترومای اکلوژن است. دندانهای سنترال مندیبل به تستهای حیاتی پاسخ نمی دهند. در رادیوگرافی ضایعه ای رادیولوسنت در اطراف ریشه دندانهای سنترال مندیبل دیده می شود. رادیوگرافی Tracing به انتهای ریشه دندانهای سنترال مندیبل منتهی گردید.



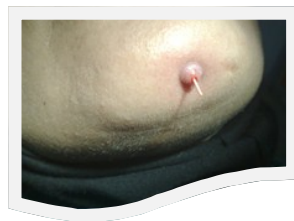

نمای کلینیکی Tracing
تصویر شماره (۲)

تشخیص:

دندانهای نکرور سنترال پایین موجب ایجاد ضایعه اپیکالی گردیده اند که به دنبال باز شدن مجرای خروج چرک در زیر عضله منتالیس از ناحیه پوست چانه درناژ گردیده است.

Treatment plan:

درمان ریشه دندانی سنترال پایین و پیگیری بیمار تا رفع علائم.



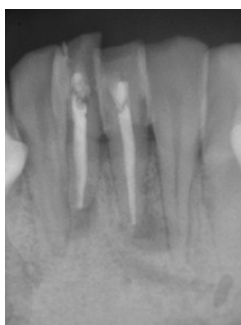

(۴)



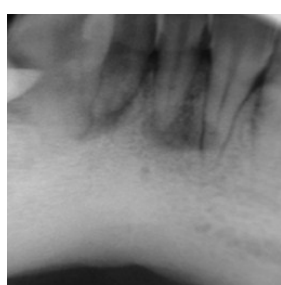

(۳)



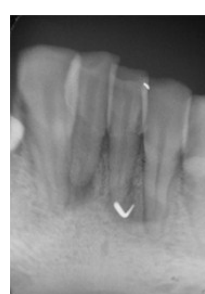

(۲)



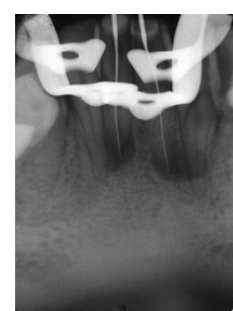

(۱)

تصاویر شماره (۳ و ۴ و ۵ و ۶) از مراحل اندو

درمان ریشه برای دندانهای سانتال پایین انجام شد و بیمار بعد از ۳ ماه پیگیری گردید. ضایعه اگزوفتیک به طور کامل رفع شده است.



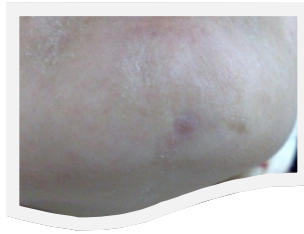

تصویر شماره (۷)

بحث:

تشخیص صحیح عامل عفونت مرحله مهم درمان ضایعات عفونی است. وجود مجرای خروج چرک بر روی پوست بویژه زمانی که برجستگی نیز داشته باشد ممکن است همراه کننده بوده و مسیر درمان را به سمتی نا صحیح سوق دهد. این مساله توجه هر چه بیشتر به عامل ضایعات عفونی در سطح پوست که می تواند منشا دندانی داشته باشد را مطرح می کند و در ذهن داشتن احتمال وقوع چنین موردی می تواند از خطای احتمالی در تشخیص و درمان جلوگیری کند.

Refrence:

1. Ingle Ed 2008 Chapter 21

Treatment of Endodontic Infections, Cysts, and Flare-ups

2. Pathways of the pulp 2011 Chapter 15

Microbiology and Treatment of Endodontic Infections

3. Peterson's Principles of Oral and Maxillofacial Surgery,
second edition volume 1

برخی از عناوین طرح های تحقیقاتی مرکز تحقیقات دندانپزشکی در سال ۹۱

۱. بررسی رادیوگرافیک و هیستولوژیک تاثیر تزریق Platelet Rich Plasma در مفصل گیجگاهی فکی خرگوش متعاقب ایجاد استئوآرتریت (دکتر تورج واعظی. دکتر اعظم السادات مدنی)
۲. کارازمایی بالینی تأثیر چند فرآورده حاوی فلوراید در رمینرالیزاسیون و تغییر رنگ لکه های سفید پس از پایان درمان ارتودنسی (دکتر فرزین هروی - دکتر فرزانه احراری)
۳. مقایسه اثر درمان با لیزر کم توان و آلونوژل در کاهش درد بیماران با Dry Socket دندان مولر سوم فک پایین (دکترمجید عشق پور - دکترفرزانه احراری)
۴. بررسی تأثیر برگزاری کارگاه آموزشی احیاء قلبی ریوی پایه (BLS) بر مهارتهای عملکردی دانشجویان سال پنجم دندانپزشکی مشهد (دکتر مریم بیدار - دکتر الهام پیش بین)
۵. بررسی فاکتورهای بیوشیمیایی و ایمنولوژیکی موثر در پوسیدگی در بزاق مبتلایان به سوءمصرف کریستال و میزان تغییر آن در دوران ترک (دکتر مجید اکبری - دکتر مهسا شریفی)
۶. بررسی ریزنشست باکتریال سیلرهای MTA-fill apex و iRoot-SP (دکتر مریم بیدار - دکتر مریم فرقانی راد)
۷. بررسی تأثیر PRP (Platelet Rich Plasma) بر پرولیفراسیون و دیفرانسیاسیون سلول های پالپ دندان انسان با کاربرد و عدم کاربرد لیزر GaAlAs در یک مطالعه Ex-Vivo (دکتر مریم بیدار - دکتر حمید جعفرزاده)
۸. مقایسه ی تغییر ایجاد شده در pH توسط Calcium Enriched Mixture و هیدروکسید کلسیم در نقایص تحلیلی شبیه سازی شده در سطح ریشه (دکتر مریم فرقانی راد - دکتر حمید جعفرزاده)
۹. ارزیابی تغییرات ابعادی مفصل گیجگاهی فکی در تصاویر CBCT مبتلایان به اختلالات مفصل تمپورومندیبولر (TMD) - (دکترماهرخ ایمانی مقدم - دکترعلی باقرپور)
۱۰. بررسی نمایه تغذیه سالم و الگوهای غذایی با تجربه پوسیدگی دردانشجویان خوابگاهی و غیر خوابگاهی دانشکده دندانپزشکی مشهد در سال ۱۳۹۱ (دکتر عجمی، دکتر محسن نعمتی)
۱۱. تأثیر استفاده از محلول های آزمایشی بر استحکام باند و دوام باند ادهزیو Etch and Rinse به عاج: مطالعه پایلوت (دکتر بروزی نیت)
۱۲. تعیین مقالات ترومای دندانی - فکی با بیشترین ارجاع تا کنون و تحلیل آنها (دکتر حمید جعفرزاده و دکتر علیرضا صراف)
۱۳. Citation Classic در دندانپزشکی (دکتر حمید جعفرزاده و دکتر علیرضا صراف)

برخی از عناوین طرح های تحقیقاتی مرکز تحقیقات دندانپزشکی در سال ۹۱

۱۴. بررسی فراوانی موتاسیونهای ژن BRAF (V599E) در بیماران مبتلا به آدنوکارسینوماهای شایع غدد بزاقی در شهر مشهد به روش Restriction fragment length polymorphism (RFLP-PCR) (دکتر نوشین محتشم، دکتر حسین آیت اللهی)

۱۵. بررسی آزمایشگاهی تاثیر بلیچ ومحلولهای آزمایشی بر دوام باند ادهزیو توتال اچ به عاج (دکتر علیرضا بروزی نیت-دکتر مجید اکبری)

۱۶. بررسی میزان تغییر رنگ دندان پس از استفاده از CEM به عنوان ماده پالپوتومی (دکتر مجید اکبری- دکتر آرمیتا روحانی)

۱۷. بررسی تاثیر درمان با لیزر کم توان بر تورم و درد پس از جراحی دندان عقل نهفته ی مندیبل (دکتر مجید عشق پور-دکتر فرزانه احراری)

۱۸. بررسی تاثیر آماده سازی سطحی با لیزر فراكشنال دی اکسید کربن بر استحکام باند برشی چند نوع پرسن دندان به سمان رزینی (دکتر احراری-دکتر بروزی)

۱۹. بررسی تغییرات حسی عصب اینفرارایتال و عرض Alar base پس از جراحی سگمنتال قدامی فک بالا (مجید عشق پور- دکتر شبان)

۲۰. طراحی مدل نرم افزاری شبیه سازی آموزش درمان ریشه (مریم قره چاهی- مریم جاویدی)

۲۱. بررسی اثر درمان با لیزر کم توان بر برگشت نتایج درمان به دنبال گسترش سریع کام در رت (دکتر اسلامی- دکتر احراری)

۲۲. مقایسه تاثیر نیروهای انتیروزیو ارتدنسی بر پالپ دندانهای انسان در دو رده سنی مختلف (دکتر ابطحی - دکتر اسلامی)

۲۳. بررسی اثر چند دهانشویه حاوی ذرات نانو روی تغییر رنگ مینا و کامپوزیت دندانپزشکی (دکتر احراری-دکتر اسلامی)

۲۴. بررسی میزان تحلیل استخوان کمرستال در اطراف ایمپلنت های استوانه ای در مقایسه با ایمپلنت های مخروطی در ۶ ماه اول بعد از بارگذاری (دکتر سرگلزایی- دکتر عرب)

۲۵. بررسی اثر پالپکتومی دندانهای شیری سگ به روش الکترو سرجری بر دندان های دائمی جانشین (دکتر صاحب علم-دکتر صراف)

۲۶. طراحی و ساخت دستگاه اتوماتیک فرم دهنده پلیت های ریکانستراکشن مطابق با آناتومی فک تحتانی بیمار (دکتر واعظی - دکتر رجائی)

برخی از عناوین طرح های تحقیقاتی مرکز تحقیقات دندانپزشکی در سال ۹۱

۲۷. ارزیابی کیفیت استخوان در نواحی بی دندانی فکین قبل از گذاشتن ایمپلنت توسط نرم افزار رایانه ای ImageJ و بررسی ارتباط آن با ثبات اولیه و ثانویه ایمپلنت های دندانی (دکتر عرب - دکتر باقرپور)

۲۸. با افزایش هزینه پایان نامه ای با عنوان "ارزیابی مقایسه ای دو روش سفید کردن دندان ها با لیزر و home bleaching در درمان ضایعات لکه سفید" به مبلغ ۲۷۷/۰۰۰/۰۰۰ ریال موافقت گردید. (دکتر احراری - دکتر اکبری)

۲۹. بررسی دقت وسایل رایج در قالبگیری ایمپلنت های دندانی به روش غیر مستقیم (close tray) و مقایسه آن با روش مستقیم (open tray) (دکتر نخعی - دکتر مدنی)

۳۰. بررسی اثر چند فرآورده پروفیلاکتیک در پیشگیری از دمینرالیزاسیون مینا در محیط دهانی تقلید شده با ریسک پوسیدگی کم یا زیاد (دکتر فرزانه احراری - دکتر مریم فرقانی)

۳۱. بررسی الکترومیوگرافی فعالیت عضله اریکولاریس اریس پس از استفاده از سلولهای بنیادی مزانشیمی در ترمیم شکاف لب در رت (دکتر براتعلی رمضان زاده - دکتر آرزو جهان بین)

۳۲. بررسی اضمحلال نیروی الاستیک های ارتودنسی لاتکس به کار رفته در داخل دهان (دکتر محبوبه دهقانی - دکتر براتعلی رمضان زاده)

۳۳. بررسی میزان آگاهی دندانپزشکان شهر مشهد نسبت به درمان های مورد نیاز پس از آسیبهای ناشی از ضربه به دندانها (دکتر مجید اکبری - دکتر آرمیتا روحانی)

برخی افتخارات کسب شده توسط اعضای هیات علمی مرکز تحقیقات دندان پزشکی در سال ۹۱

آقای دکتر معین تقوی استاد گروه پرپودانتیکس و آقای دکتر حمید رضا عرب دانشیار گروه پرپودنتولوژی،

انتخاب مقاله شما را در مجله علمی دندانپزشکی استرالیا (Australain Dental Journal) به عنوان مقاله علمی برتر سال ۲۰۱۲ این مجله تبریک عرض مینمائیم و موفقیت روز افزون شما را آرزو مندیم.

اعضای محترم مرکز تحقیقات دندانپزشکی

جناب آقای دکتر جعفرزاده، جناب آقای دکتر علی باقرپور، سرکار خانم دکتر نوشین محتشم، سرکار خانم دکتر خواجه احمدی، سرکار خانم دکتر ایمانی مقدم، سرکار خانم دکتر احراری، سرکار خانم دکتر انبیائی و جناب آقای دکتر رمضان زاده، موفقیت شما را در کسب رتبه های برتر در جشنواره علمی پژوهشی دندانپزشکی شهید هدایت تبریک عرض می نمائیم.

سرکار خانم دکتر احراری

انتخاب شایسته شما را به عنوان پژوهشگر برتر دانشگاه علوم پزشکی

ترن چشم در ام

زمن چشم در اہم شبابہنگام

کہ میگزید در شاخ ملاجن سایہ ہازنگ سیہ

وزان بحش گانت است اندوہی فرا

ترن چشم در ام .

شبابہنگام . در اندم کہ برجادہ ہا چون مردہ ماران خشت گانند

در آن نوبت کہ بند دست نیلو فریہ پای سہ کوہی ام

کرم یاد آور پے یانہ من از یادت نمی کاہم

ترن چشم در ام .

